Blog

Casos e Soluções

Remoção de cone de prata molar superior

por Jessica Carvalho | 11 de agosto de 2023 | Tratamentos Diversos | 0 comentários

Leia mais

Remoção de Lima fraturada

por Claudio Moreira | 31 de janeiro de 2023 | Remoção de Pinos | 0 comentários

Existem várias técnicas para remoção de lima fraturada e instrumentos fraturados no canal e é bom que o Endodontista conheça todas elas, pois a cada caso uma determinada técnica pode funcionar em detrimento das outras. Remoção de Lima Fraturada Para a remoção...
Leia mais

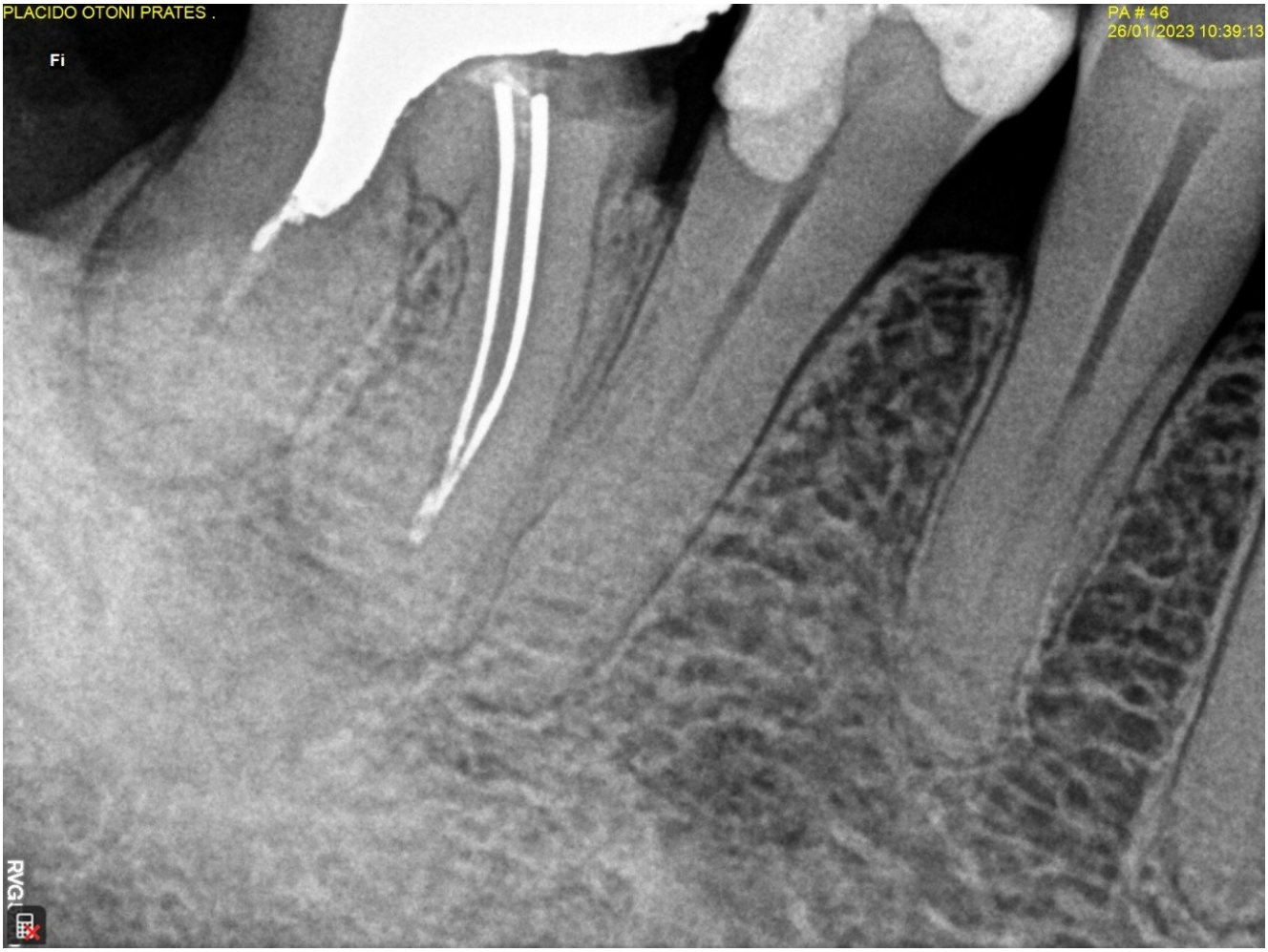

Remoção de Cones de Prata

por Claudio Moreira | 27 de janeiro de 2023 | Tratamentos Diversos | 0 comentários

REMOÇÃO DE CONES DE PRATA NOS CANAIS MV e ML
Leia mais

O que é um Canal Calcificado

por Claudio Moreira | 25 de janeiro de 2023 | Tratamentos Diversos | 0 comentários

O que é um canal calcificado? Um canal radicular calcificado é um canal dentário que tem uma camada de cálcio ou outros minerais depositados em sua parede interna. Isso pode ocorrer devido a vários fatores, como a idade, a saúde geral, o uso prolongado de...
Leia mais

Remoção de broca gates fraturada dentro do canal

por Claudio Moreira | 26 de maio de 2022 | Remoção de Pinos | 0 comentários

De acordo com a imagem abaixo foi feita a remoção de um fragmento fraturado dentro do canal utilizando pontas especificas de ultrassom.
Leia mais

Dente com variação anatômica

por Claudio Moreira | 25 de novembro de 2021 | Tratamentos Diversos | 0 comentários

Segundo pré-molar superior esquerdo apresenta canais obturados mesio vestibular disto vestibular e palatino como mostra a radiografia em anexo Veja esse outro caso complexo de remoção de pino aqui
Leia mais

Remoção de Pinos Intrarradiculares em Dentes Tratados de Canal

25/jun/2020

O retratamento de canal sempre foi uma realidade para o endodontista, em decorrência de tratamentos anteriores deficientes e por não corresponderem às exigências biológicas do organismo. Vários são os casos em que dentes tratados endodônticamente...

ler mais

Próximas Entradas »